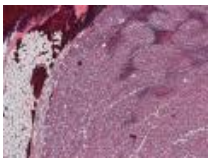
Casos Semanales Interesantes

Oficina Web UGR

- **CASO 1**



Lesión cutánea violácea solitaria en pierna de adulto VIH negativo

- **CASO 2**



EJEMPLO DE TITULO DEL CASO 2

- **CASO 2**



EJEMPLO DE TITULO DEL CASO 2

- **CASO 2**



EJEMPLO DE TITULO DEL CASO 2

- **CASO 2**



EJEMPLO DE TITULO DEL CASO 2

- **CASO 2**



EJEMPLO DE TITULO DEL CASO 2

- **CASO 2**



EJEMPLO DE TITULO DEL CASO 2

- **CASO 2**



EJEMPLO DE TITULO DEL CASO 2

CEI BIOTIC | © 2024 | Universidad de Granada

Oficina Web UGR