

- Inicio
- Anatomía Patológica
- Casos Semanales Interesantes
- Caso 1

Caso 1

Oficina Web UGR

Lesión cutánea violácea solitaria en pierna de adulto VIH negativo

Autor: Dr. F. O'Valle & Dr. J. Aneiros Fernández



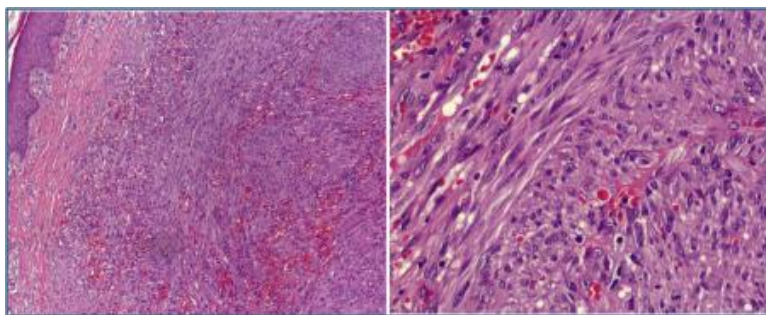

- Ver diagnóstico y comentarios

[|| Accesibilidad](#) | [Política de privacidad](#)

CEI BIOTIC | © 2024 | Universidad de Granada

Oficina Web UGR