- Inicio
- Anatomía Patológica
- Casos Semanales Interesantes
- Caso 1
- Diagnóstico y Comentarios

Diagnóstico y Comentarios

Oficina Web UGR

Diagnóstico: Sarcoma de Kaposi clásico



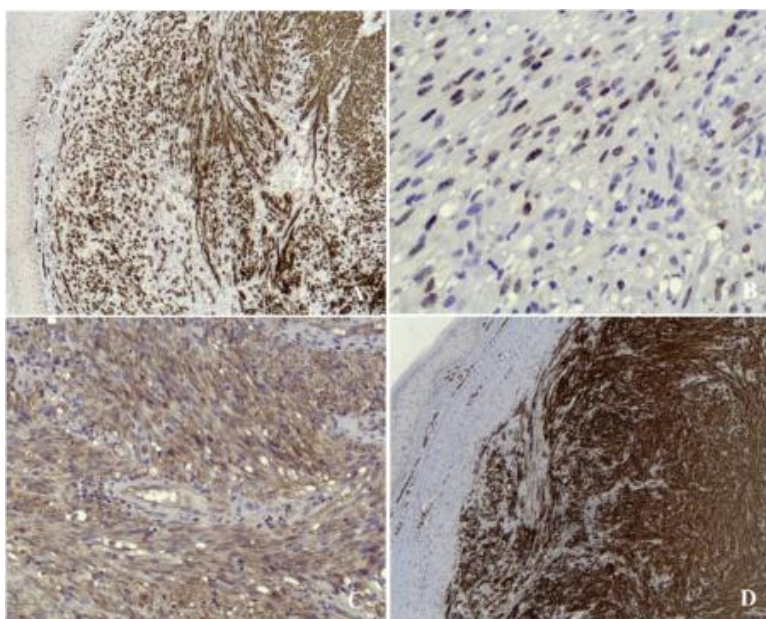

Comentarios:

Corresponde a un tumor caracterizado por células mesenquimales indiferenciada fusiformes, hendiduras vasculares rellenas de hematíes y depósitos de hemosiderina.

Inmunohistoquímicamente muestran positividad para CD34 (A), CD31 (C), Podoplanina (D) y presencia nuclear de VHH-8.

- Bibliografía

[|| Accesibilidad](#) | [Política de privacidad](#)

CEI BIOTIC | © 2024 | Universidad de Granada

Oficina Web UGR